# Ligamentos da região lateral do pé

- 1 - Lig. Talofibular anterior
- 2 - Lig. Calcaneofibular
- 3 - Lig. Talofibular posterior
- 4 - Tendão do Fibular longo
- 5 - Tendão do Fibular curto
- 6 - Lig. Calcaneocuboideos Dorsal
- 7 - Lig. de Chopard
  - Lig. Calcaneonavicular
  - Lig. Calcaneocuboideo



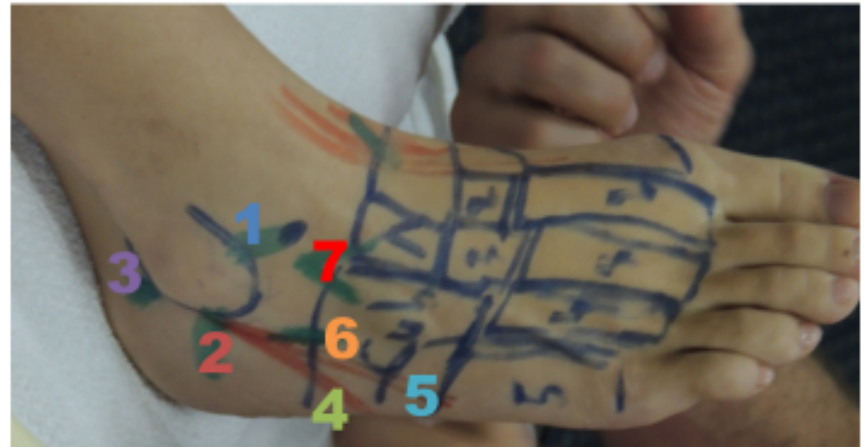

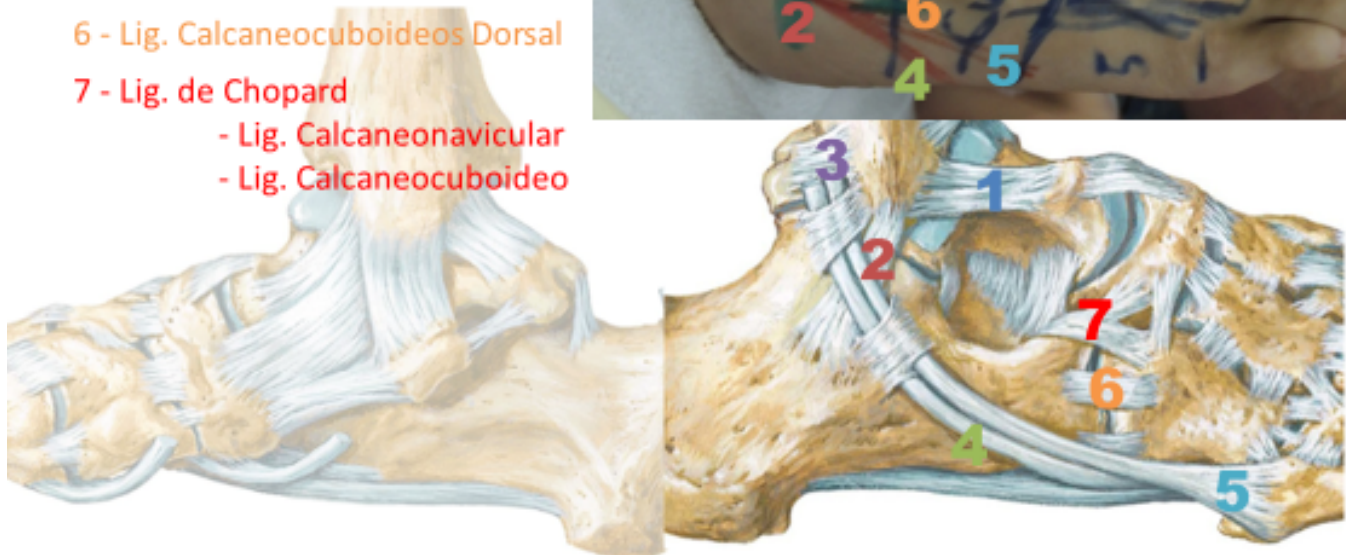

## Queda do Médio pé



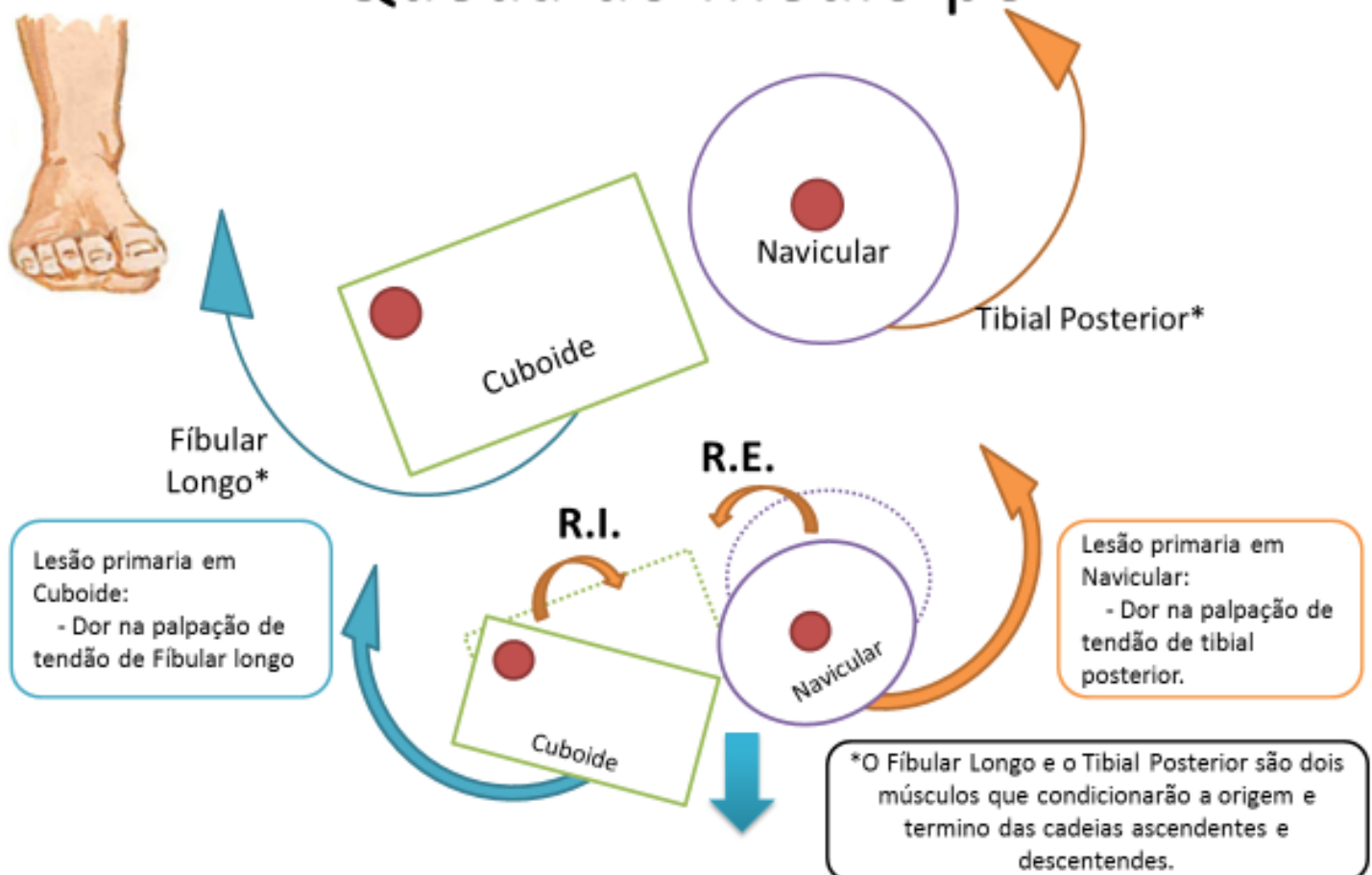

# Técnica de Indução Sensorial

Indicação para pessoas idosas

1  
Posicione o polegar sobre a zona anteromedial do tálus

2  
Posicione o indicador sobre a zona posteromedial do tálus

3  
Posicione o polegar sobre a zona anterolateral do tálus

4  
Posicione o indicador sobre a zona posterolateral do tálus



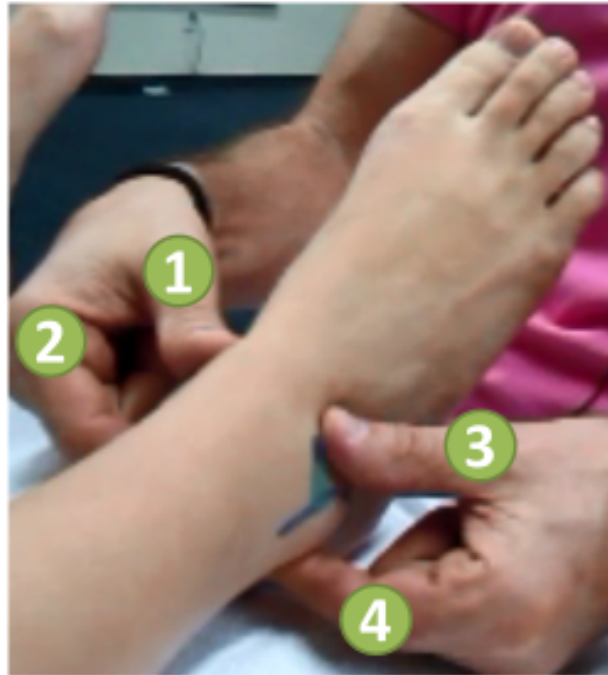

Terapeuta realiza movimentos suaves no sentido da flexão plantar e dorsiflexão; varo e valgo (sobre o eixo de henke)

# Manipulação de Navicular

Técnica do pato

1  
Posicione a mão sobre o Cuboide mas com o dedos sobre a borda medial do Navicular, na região plantar posicione o polegar no Navicular

2  
Posicione a mão sobre o Calcâneo

3  
Posicione os braços juntos ao corpo



Terapeuta realiza tração do pé do paciente ao mesmo tempo em que aduz os braços



Terapeuta mantém a tração do pé do paciente e realiza um movimento rápido de abdução e rotação interna dos braços (abrir as asas)