Face abdominale



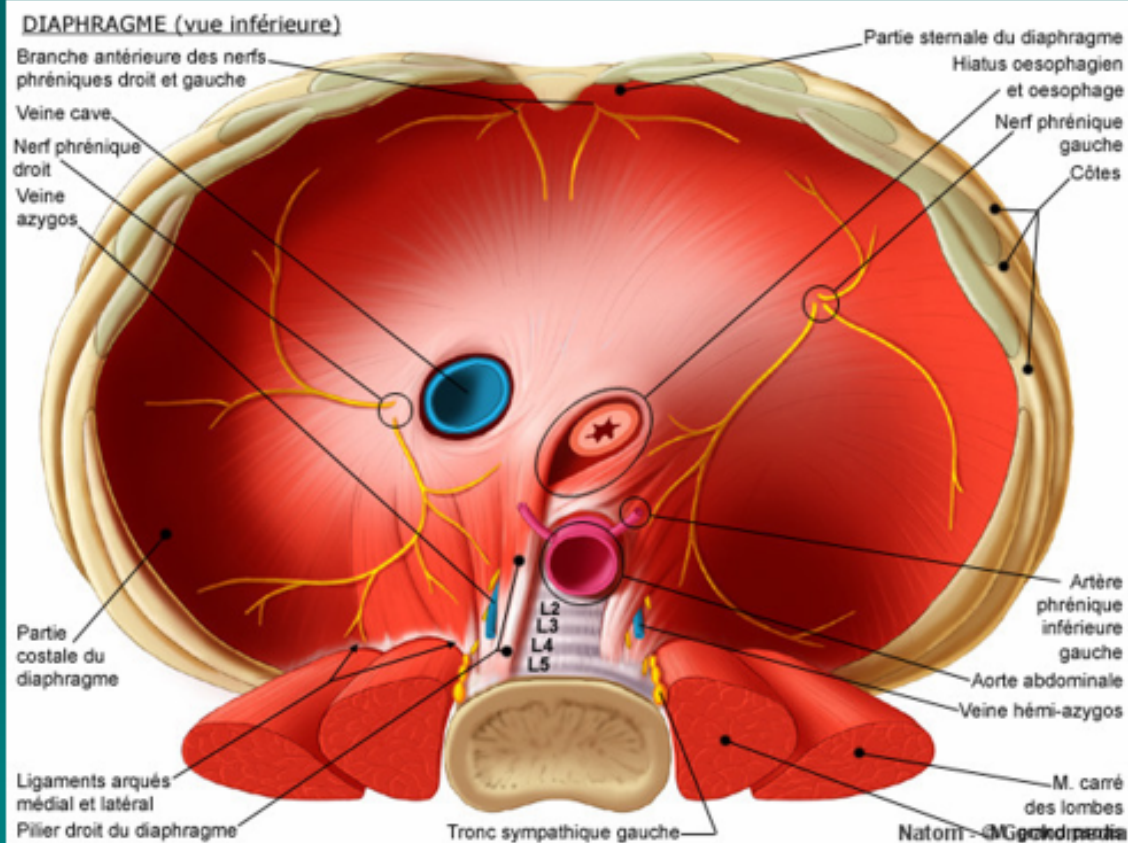

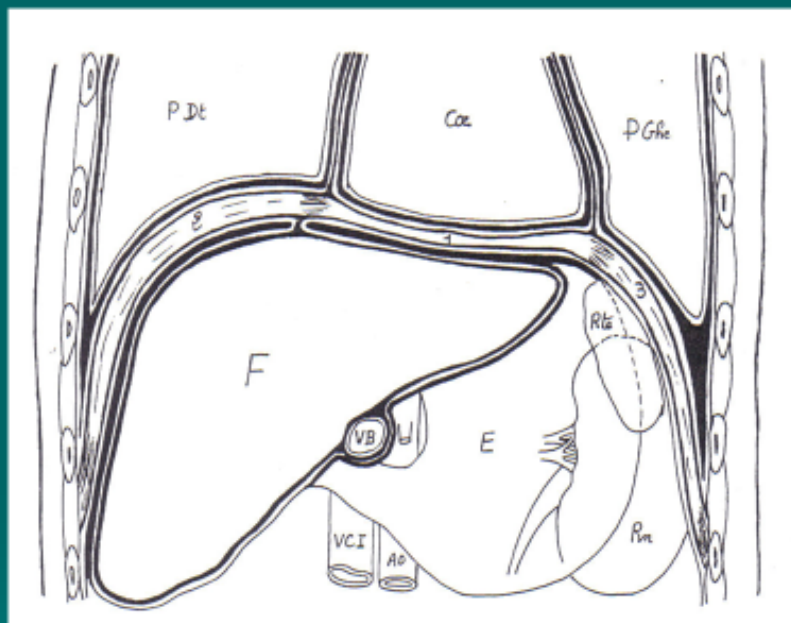

**COUPE FRONTALE MONTRANT
LES RAPPORTS DU
DIAPHRAGME**

1. Centre phrénique
2. Coupole droite
3. Coupole gauche



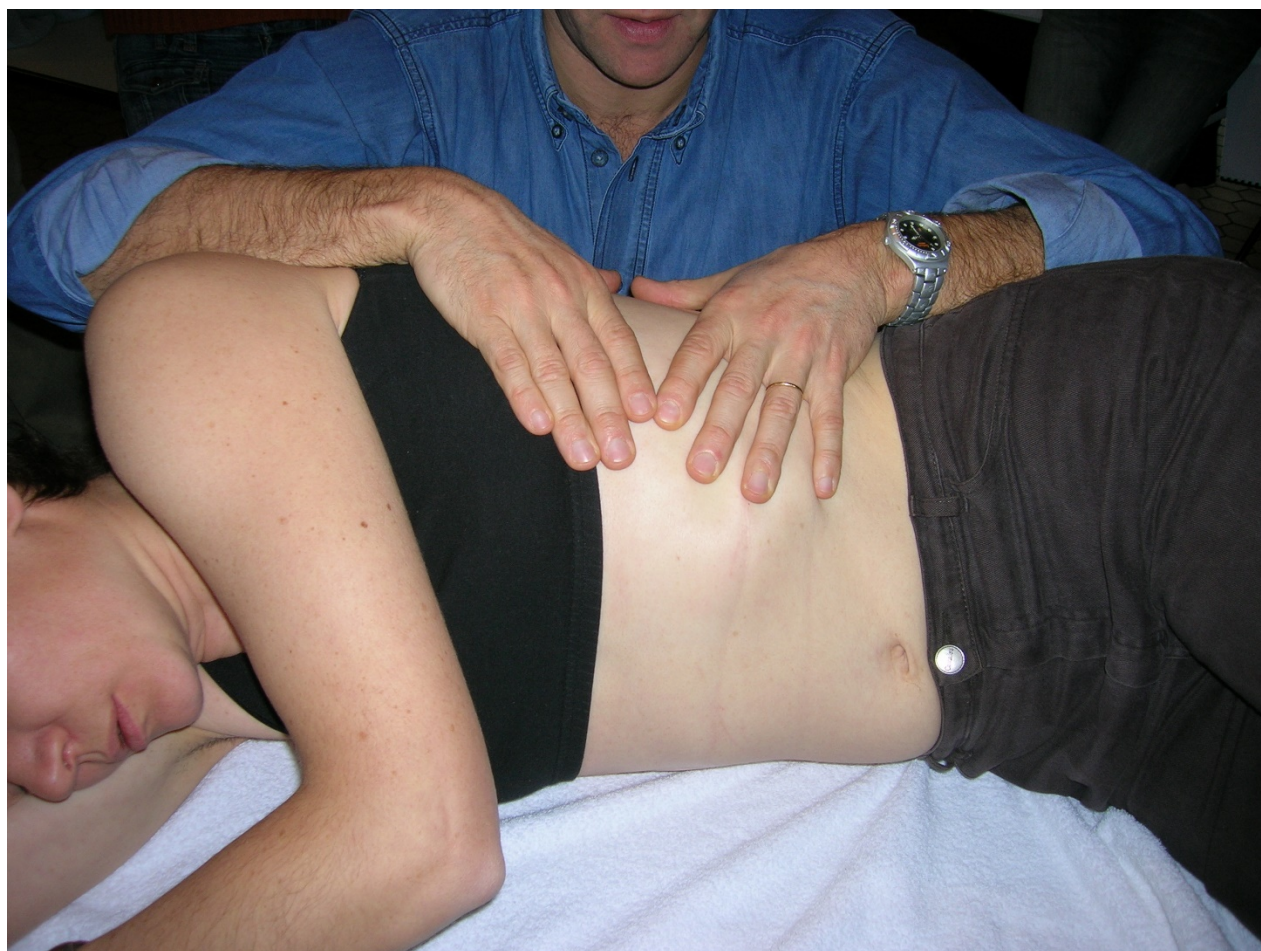

Normalisations du DTA dans les différents plans de l'espace

